

Государственное бюджетное учреждение здравоохранения Республики Башкортостан

Городская Клиническая больница №1

453120,

г. Стерлитамак,

ул. Коммунистическая, 97



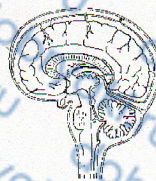

нейрохирургическое

отделение №1,

(3473) 30-42-15

Выписной эпикриз медицинской карты № 20/8579

Даминова Г.Р., 34 г., находилась на стационарном лечении в нейрохирургическом отделении №1 ГБУЗ РБ ГКБ №1 г. Стерлитамак с 11.05.2020 г. по 10.06.2020 г. с диагнозом:

ПСМТ. Ушиб, сдавление грудного отдела спинного мозга тяжелой степени тяжести.

Закрытый компрессионный перелом тела Th12 позвонка III ст. со стенозом позвоночного канала и сдавлением спинного мозга, нестабильный, осложнённый. Нижняя параплегия. Дисфункция тазовых органов.

Поступила в экстренном порядке, с жалобами на боли в спине, отсутствие движений и чувствительности в ногах.

Из анамнеза: травма бытовая 11.05.2020 г., упала с высоты.

Объективно: Общее состояние тяжелой степени тяжести. Дыхание везикулярное, хрипов нет. ЧДД 18 в минуту. Сердечные тоны ясные, ритмичные. АД 130/80 мм. рт. ст., пульс 76 ударов в минуту. Язык чистый. Живот мягкий, безболезненный, симптомов раздражения брюшины нет. Мочеиспускание после катетеризации.

Неврологически: Сознание — ясное, по шкале комы Глазго 15 баллов. Зрачки S=D, с живой реакцией на свет. Лицо симметричное. Язык по срединной линии. Сухожильные и периостальные рефлексы с рук S=D, живые, с ног S=D, abs. Активные движения в нижних конечностях отсутствуют. Гипестезия, переходящая в анестезию с уровня Th12.

Проведено обследование:

- ОАК от 28.05.2020 г.: лейкоциты $12,4 \times 10^9/\text{л}$, эритроциты $3,90 \times 10^{12}/\text{л}$, HGB 118 г/л, СОЭ 8 мм/ч;
- ОАМ от 01.06.2020 г.: BLD -, PRO -, URO norm, GLU -, pH 7,5, SG 1.017, LEU +;
- Биохимический АК от 15.05.2020 г.: глюкоза 5,0 ммоль/л, белок 57,0 г/л, билирубин общий 26,2 мкмоль/л;
- HbsAg, анти-HCV от 13.05.2020 г.: отр.;
- ЭКГ от 13.05.2020 г.: синусовая тахикардия с ЧСС 120 ударов в минуту, ЭОС вертикальная;
- R-гр. грудно-поясничного отдела позвоночника от 11.05.2020 г.: компрессионный перелом тела Th12 позвонка II ст.;
- КТ ОГК №4513 от 01.06.2020 г.: зон инфильтрации, патологических очагов в легких не выявлено;
- КТ грудно-поясничного отдела позвоночника от 11.05.2020 г.: оскольчатый компрессионный перелом тела Th12 III ст. со смещением отломков и стенозом позвоночного канала, перелом ножек и дужек Th12 позвонка со смещением отломков.

Операции: 11.05.2020 г. — декомпрессивная ламинэктомия Th12 позвонка, удаление костных фрагментов, дренирование; 13.05.2020 г. — транспедикулярная фиксация Th10-Th11-L1-L2 позвонков 8-ми винтовой системой Zimmer, дренирование; 16.05.2020 г. — декомпрессивная ламинэктомия Th11 позвонка, удаление костных фрагментов, дренирование.

С 11.05.2020 г. по 14.05.2020 г., с 16.05.2020 г. по 17.05.2020 г. интенсивная терапия в условиях реанимационного отделения ГБУЗ РБ ГКБ №1.

Лечение: цефтриаксон 100,0 в/в капельно x 2 раза в день №10, димедрол 1% 1,0 в/м на ночь, кеторолак 30 мг в/м №10, пересил 1000 мг в/в капельно №10, прозерин 0,05% 1,0 п/к №10, десаметазон 8 мг x 2 раза в день №15, меронем 1,0 в/в капельно x 2 раза в день №5, ванкомицин 1,0 в/в капельно x 2 раза в день №7, метрогил 100,0 в/в капельно x 2 раза в день №5 и др.

Выписывается домой на долечивание у невролога, травматолога, хирурга по месту жительства.

Рекомендовано:

- восстановительное лечение в отделении нейрореабилитации;
- нестероидные противовоспалительные препараты: ксефокам, кетонал, диклофенак, найз, ибупрофен, аркоксиа, модалис;
- сосудистые препараты: никотиновая кислота 1,0 в/м №10, трентал 5,0 в/в капельно №10;
- витамины группы В: нейробион, мильгамма 2,0 в/м №10, келтикан по 1 капсуле x 1 раз в день №20;
- физиотерапия: массаж нижних конечностей, иглорефлексотерапия, ЛФК.

Заведующий нейрохирургическим отделением №1 ГБУЗ РБ ГКБ №1:

Лечащий врач:

Выписку на руки получили:

С диагнозом, рекомендациями и дальнейшей тактикой лечения ознакомлены.

Пациентка (или родственники больной):